



pro interplast, Montag, 21. August 2017

Einsatzbericht Goma (Kongo) 2017





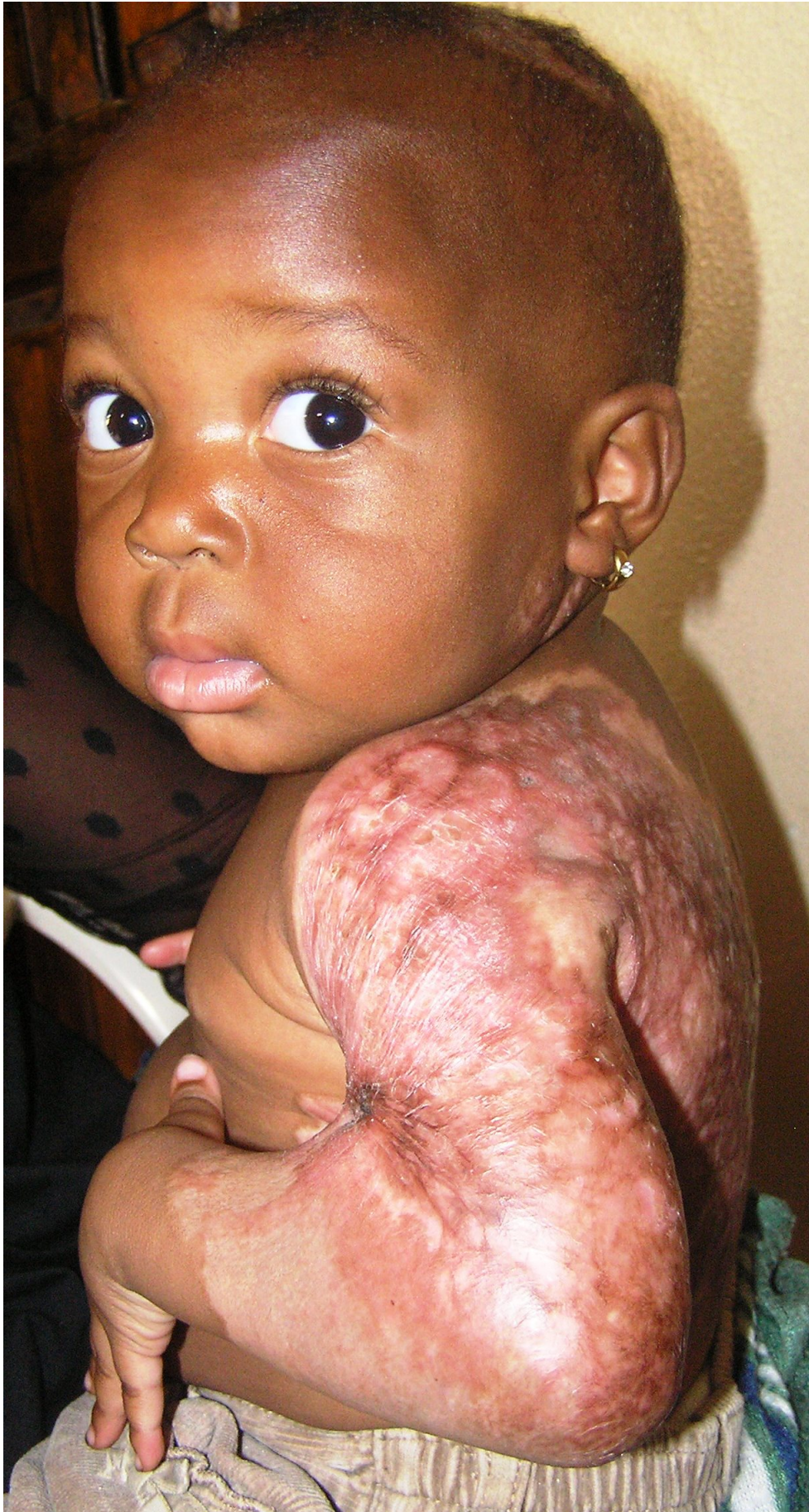

... Am 02.07.2017 standen wieder ca. 400 Patienten aus allen Teilen des Nord-Kivu vor dem kleinen CEDIGO-Hospital in Goma, darunter auffällig viele große Gesichts- und Halstumore, meist Burkitt´Lymphome, Ameloblastome und Sarkome, Kröpfe, wenig Verbrennungs-Kontrakturen, und diesmal keine Spalten. Leider hatten wir wenig Einfluß auf die Auswahl der jeweils 20 Patienten, die in den folgenden 8 Op-Tagen immer schon HIV-getestet und umgezogen vor dem Operationssaal saßen.

[Einsatzbericht zum Download als pdf](#)