

pro interplast, Montag, 23. Januar 2017

Einsatzbericht Madagaskar Dr. Vandehult November 2016



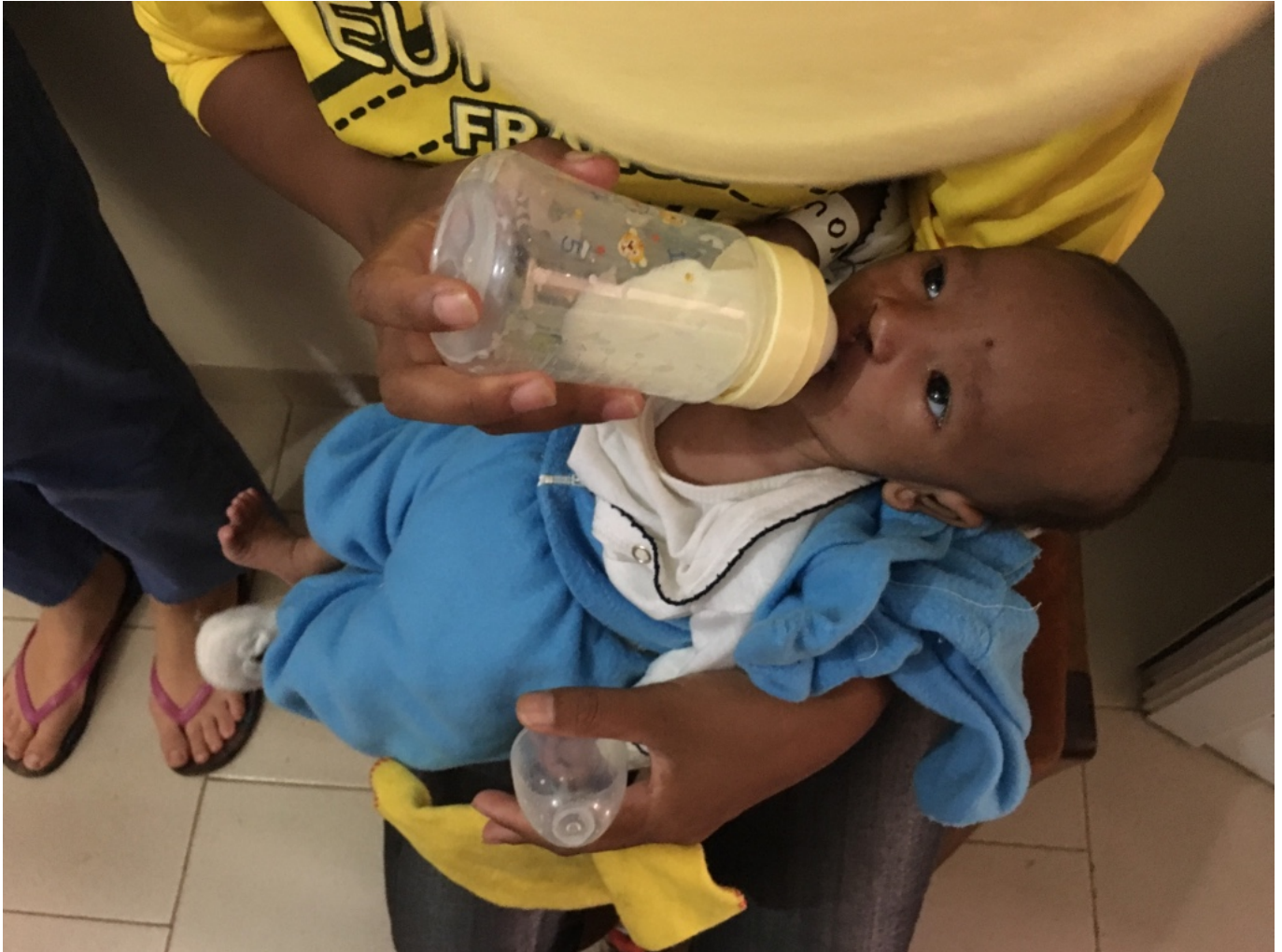

Einer unserer ersten Patienten war ein 6 Wochen alter kleiner Junge mit einer massiv ausgeprägten Lippenspalte. Er hatte bereits viel an Gewicht verloren, da er einfach nicht saugen konnte. Die Mutter versuchte ihn teelöffelweise zu füttern, was nicht wirklich erfolgreich war. Angesichts der Tatsache, dass wir eine Kinderanästhesistin im Team haben, der Junge zwar dünn, aber gesund war und sich die Lippe problemlos schließen lassen würde, haben wir beschlossen, den Eingriff durchzuführen. Am nächsten Tag wurde der Säugling operiert und nuckelte bereits zwei Stunden nach der Operation zufrieden an der Nuckelflasche auf dem Schoß der übergelücklichen Mutter.

[Einsatzbericht zum Download als pdf](#)