

pro interplast, Mittwoch, 30. Dezember 2015

Einsatzbericht Lviv - Ukraine, 23.12.2015 – 30.12.2015



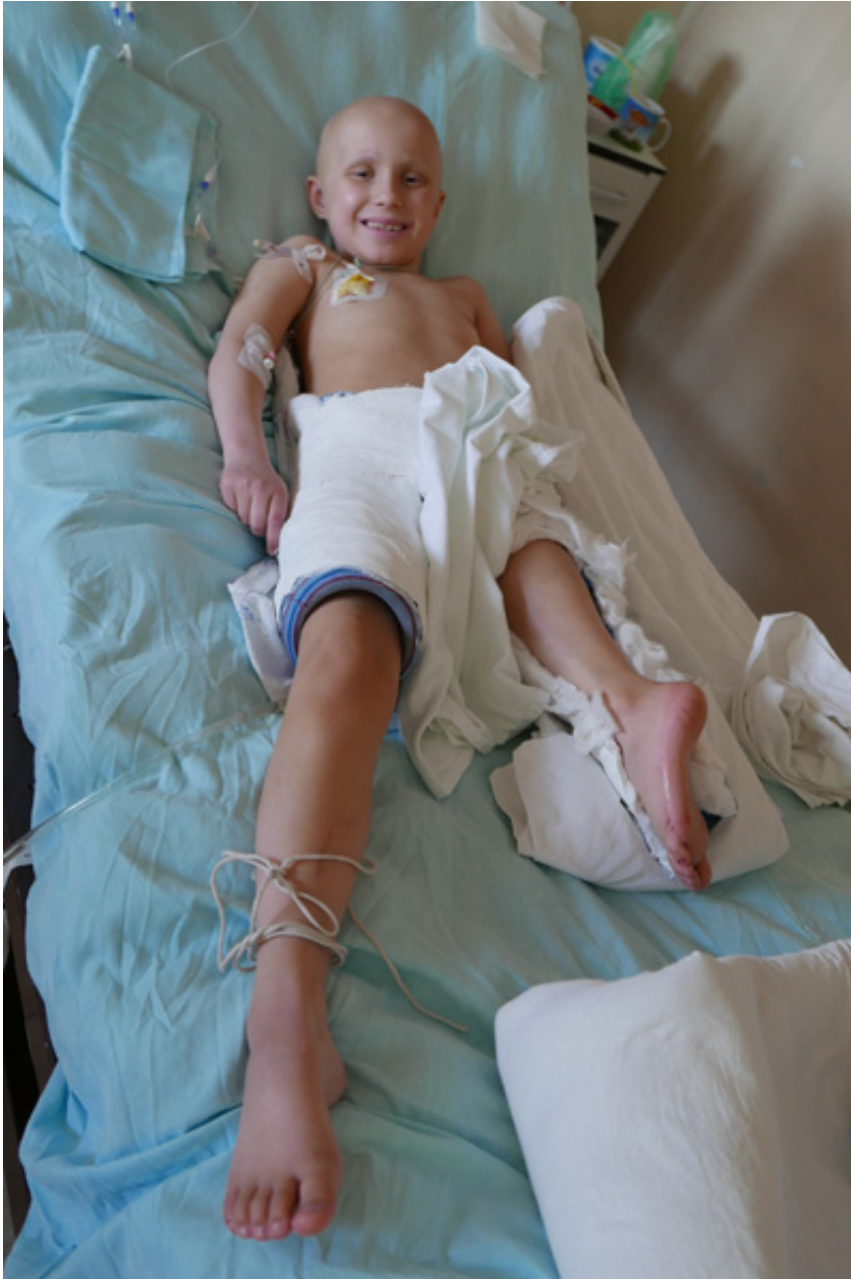

24.12.2015 Tschernobyl-Kinderspital Lviv

Patienten vorgestellt für die geplanten Operation, sowie Empfehlungen für allfällige Therapien anschliessend
Operation: Suprakondyläre Osteotomie links bei massiven X-Beinen bds. Im Rahmen einer nephrogenen Rachitis bei Niereninsuffizienz und Status nach Nieren-transplantation (Spenderin war die Mutter des Patienten). Bei diesem Patienten hatte ich bereits im 2012 eine gleichartige Korrektur mit Dr. Schchurovski quasi als ‚Modellfall‘ durchgeführt. Ich war eigentlich ausserordentlich überrascht, dass nicht längst die Korrektur auch links vorgenommen wurde. Die Schwierigkeit ist hier, dass kein Bildverstärker im Operationssaal vorhanden ist.

[Einsatzbericht zum Download als pdf](#)