

Howrah, 30.06.2024

Liebe Frau Stadtmüller, liebes pro interplast Team

Ich grüße herzlich aus dem sehr heißen Kolkata! Aber bald wird die Regenzeit beginnen, darauf freuen sich hier ziemlich viele!

Ich berichte über vier minderjährige Patientinnen und Patienten, die eine chirurgische Operation brauchen, an die sie im staatlichen Gesundheitssystem nicht herankommen können. Ich berichte wie immer erst im Bild und dann im Text.



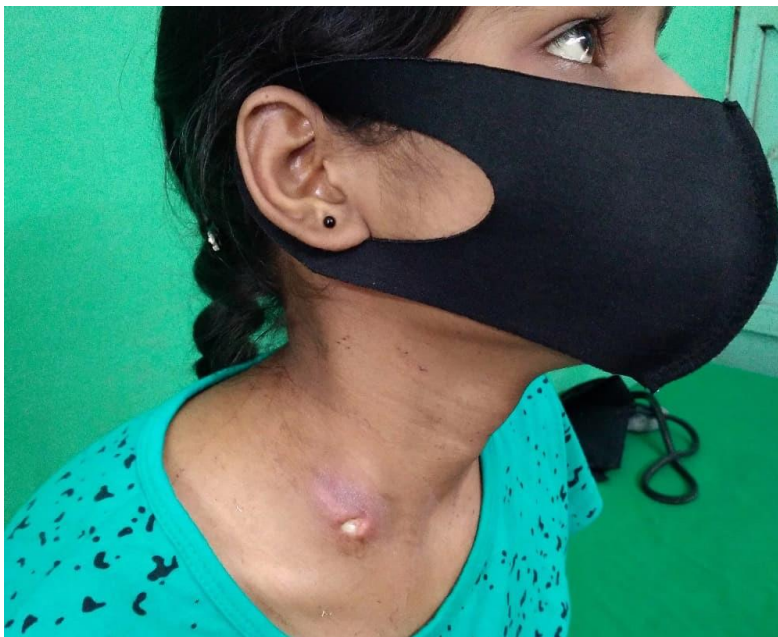

Asha T.



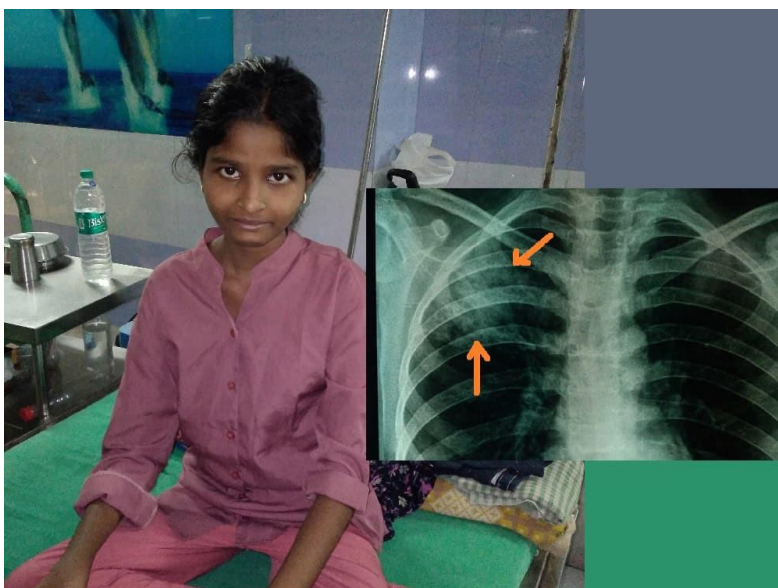

Karishma R.



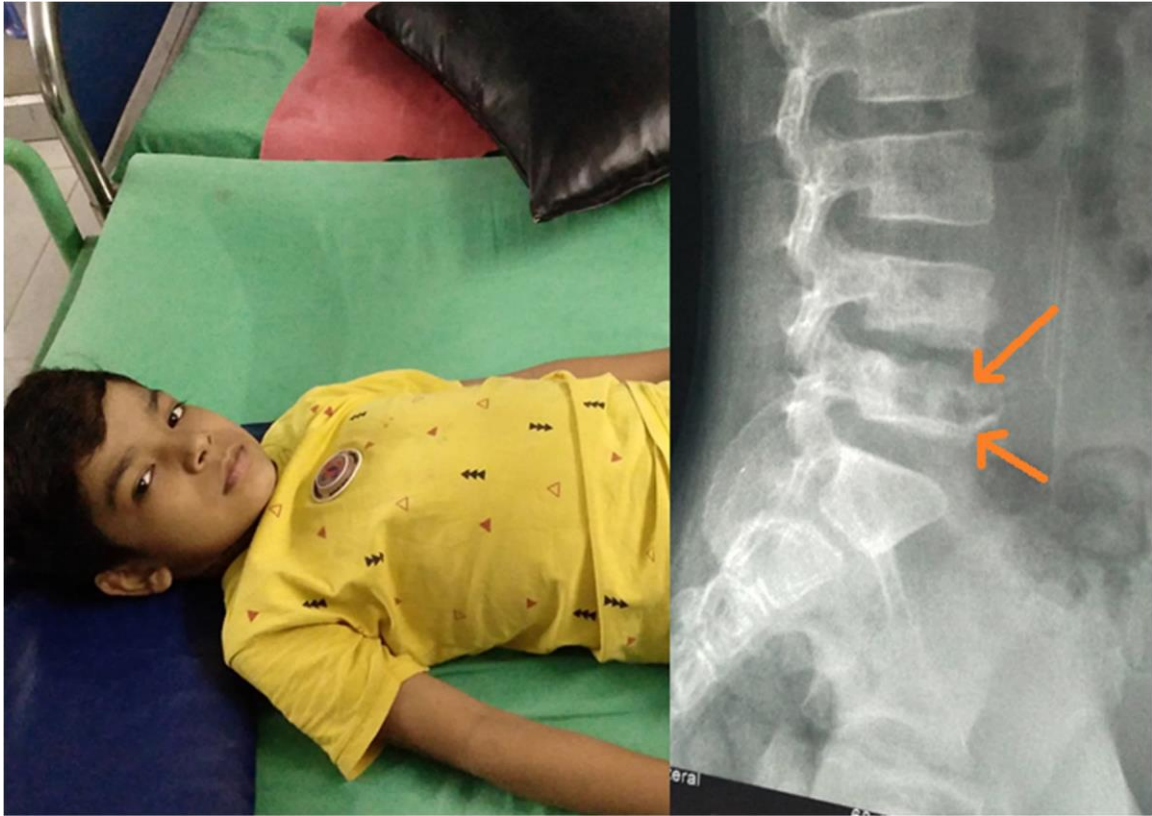

Md. M.



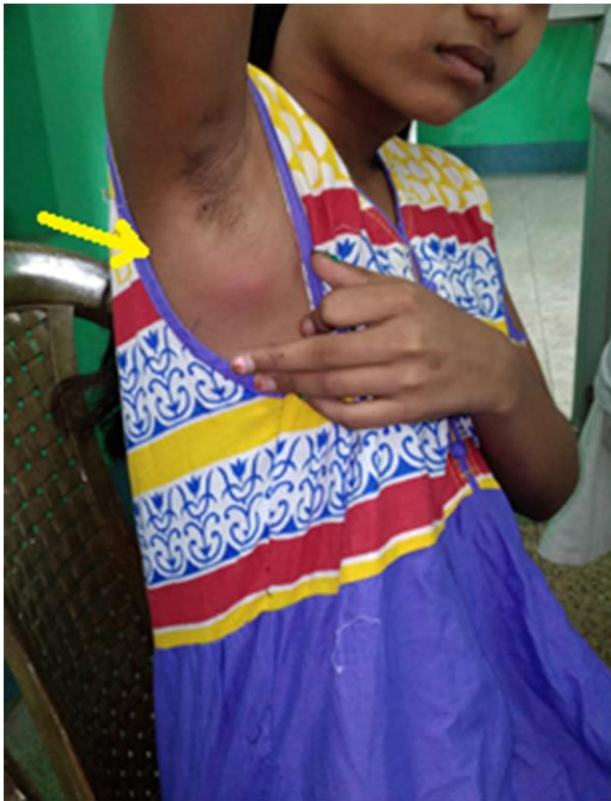

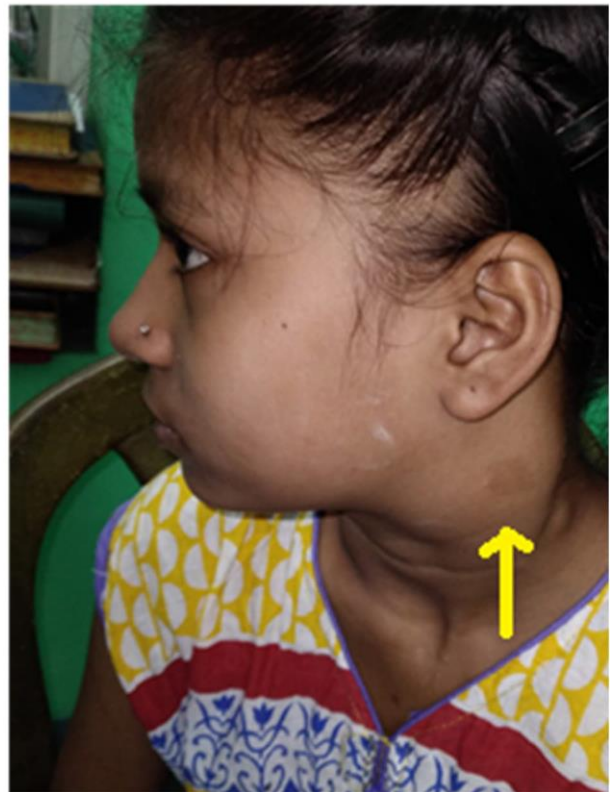

Roshni K.

Asha T. ist ein 16-jähriges Mädchen mit großen, vermutlich durch Tuberkulose verursachten Lymphknoten an der rechten Halsseite. Die Besonderheit bei Asha ist, dass diese Lymphknoten unter einer laufenden antibiotischen Therapie entstanden sind, die das Mädchen für seine Lungentuberkulose einnimmt. Das alarmiert die Ärzte, in dem Sinne, dass ein Keim im Spiel ist, der antibiotika-resistent ist. Es geht also bei der geplanten Operation um die chirurgische Entfernung von viel tuberkulösem Gewebe, aber auch darum, eine Gewebeprobe zu bekommen, mit der Tests bezüglich der Antibiotika-Resistenz des verursachenden Bakteriums gemacht werden können. Das kann dazu führen, dass in Zukunft Antibiotika eingesetzt werden, die noch in der Lage sind, die verursachenden Bakterien abzutöten.

Karishma R. ist ein 16-jähriges Mädchen, das schon länger von Arzt zu Arzt läuft, weil es etwas in ihrer Lunge gibt, das Symptome auslöst, aber es konnte bis heute nicht geklärt werden, um welche Krankheit es sich handelt. Die naheliegende Diagnose Tuberkulose wird nicht von entsprechenden Test-Ergebnissen unterstützt. So finden sich zum Beispiel keine Tuberkulose-Bakterien in dem Schleim, den das Mädchen abhustet. Nun möchte unsere Lungenfachärztin die Atemwege spiegeln und nachsehen, worum es sich dort handelt. Bei einer sogenannten Bronchoskopie wird ein dünner Schlauch mit einer Kamera vorne dran die Luftröhre entlang in die Bronchien vorgeschoben. Mit einer kleinen Zange kann eine Probe von erkranktem Gewebe genommen, die dann unter dem Mikroskop untersucht werden kann.

Mejarrudin K. ist ein 10-jähriger Junge mit einer Tuberkulose des 5. Lendenwirbelkörpers, die starke Schmerzen verursacht und daneben zu einer großen Ansammlung von Eiter im Becken des Kindes geführt hat. Der Junge hält Bettruhe ein und wird antibiotisch behandelt. Er würde von einer Operation profitieren. Dabei geht es mehr um die Eiteransammlung als um den Lendenwirbelkörper. Eigentlich dürfen keine männlichen Patienten ins St. Thomas Home aufgenommen werden, aber die Frauen der Station stören sich nicht an dem 10-Jährigen, der Bettruhe einhält. Die Dauer der antibiotischen Therapie wird, mit oder ohne Operation, 18 Monate dauern. Zum Glück verträgt der Junge die vier gleichzeitig laufenden Antibiotika gut.

Die 14-jährige **Roshni K.** ist pro-interplast schon von meinem Bittbrief vom 05.04.2024 bekannt. Damals musste die Diagnose geklärt werden, nachdem das Mädchen sich mit großen Lymphknoten vorgestellt hatte. Ein Lymphknoten der linken Achselhöhle wurde herausoperiert und es wurde eine Tuberkulose diagnostiziert. Dann begann die antibiotische Behandlung hier im Krankenhaus hier im Krankenhaus. Roshni hat leider noch andere große Lymphknotenpakete, so in

der rechten Achselhöhle und an beiden Seiten des Halses. Meine indische Kollegin und unsere gute Lungenfachärztin Dr. Mita Roy hat nun darum gebeten, auch die Pakete in der rechten Achselhöhle und an beiden Seiten des Halses zu entfernen. Die Frage ist, ob das direkt bei der ersten Operation hätte passieren können. Nun ist es aber so gekommen, wie es gelaufen ist, und nun geht es um die chirurgische Entfernung der anderen Lymphknoten-Pakete.

In dieser Tabelle sind noch einmal alle jetzt erbetenen Operationen aufgeführt:

Name	Operation / Arzt / Krankenhaus / Adresse	Kosten in INR
Asha T.	Lymphknotenresektion, Dr. Amit Kumar Bowmick, Ekbalpur Nursing Home, 9, Ibrahim Rd, Ekbalpur, Khidirpur, Kolkata 700023	45.000
Karishma R.	Bronchoskopie mit Biopsie, Dr. Mita Roy, Calcutta Medical Research Institute, 7/2 Diamond Harbour Road, Kolkata-700027, West Bengal.	20.000
Md. M.	Wirbelsäulen-Operation, Dr. A. Agarwal, Ekbalpur Nursing Home, 9, Ibrahim Rd, Ekbalpur, Khidirpur, Kolkata 700023	60.000
Roshni K.	Lymphknotenresektion Dr. Amit Kumar Bowmick, Ekbalpur Nursing Home, 9 Ibrahim Rd, Khidirpur, Kolkata 700023	150.000
Summe		275.000 INR

Nun verbleibe ich für heute mit liebem Gruß!

Tobias Vogt

Tobias Vogt